13 เบาหวานขึ้นจอประสาทตา (Diabetic retinopathy)



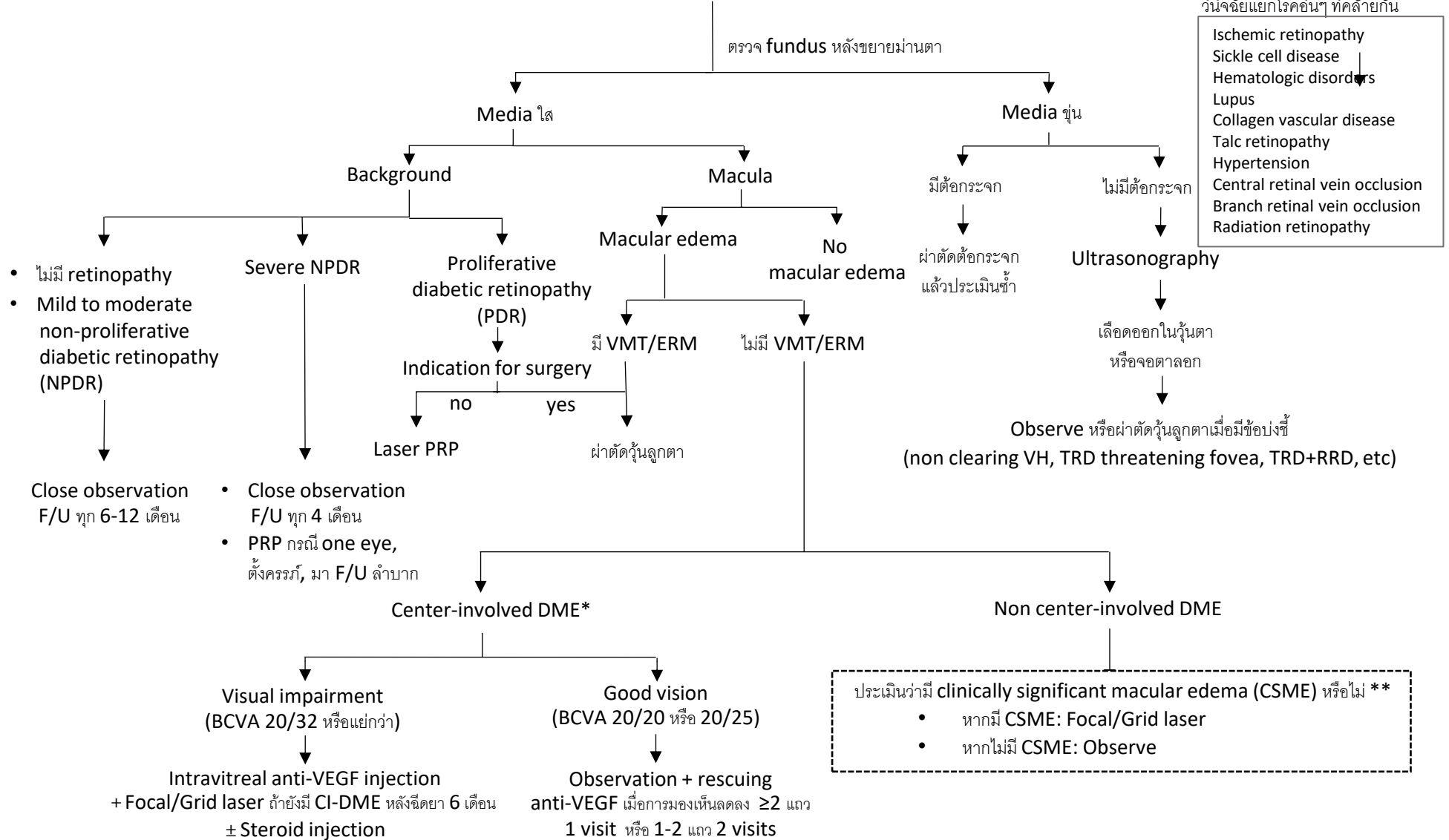

* วินิจฉัย center-involved DME เมื่อ central subfield thickness จาก Spectralis OCT $\geq 320 \mu\text{m}$ ในเพศชาย, $\geq 305 \mu\text{m}$ ในเพศหญิง หรือจาก Cirrus OCT $\geq 305 \mu\text{m}$ ในเพศชาย, $\geq 290 \mu\text{m}$ ในเพศหญิง

** วินิจฉัย CSME เมื่อมี 1 ใน 3 ข้อต่อไปนี้ 1) จอตาบวมภายใน $500 \mu\text{m}$ จาก center of macula 2) มี hard exudate ภายใน $500 \mu\text{m}$ จาก center of macula ร่วมกับมีจอตาบวมในบริเวณติดกัน 3) มีจอตาบวมขนาด 1 disc area อยู่ภายใน 1 disc diameter จาก center of macula

Ref: 1) ETDRS Report no.1. Arch Ophthalmol; 1985;103:1796-806. 2) DRCR Protocol T. N Engl J Med 2015;372(13):1193-203 3) DRCR Protocol V. JAMA 2019;321(19):1880-94.